Αίμα που βρέθηκε στο περβάζι



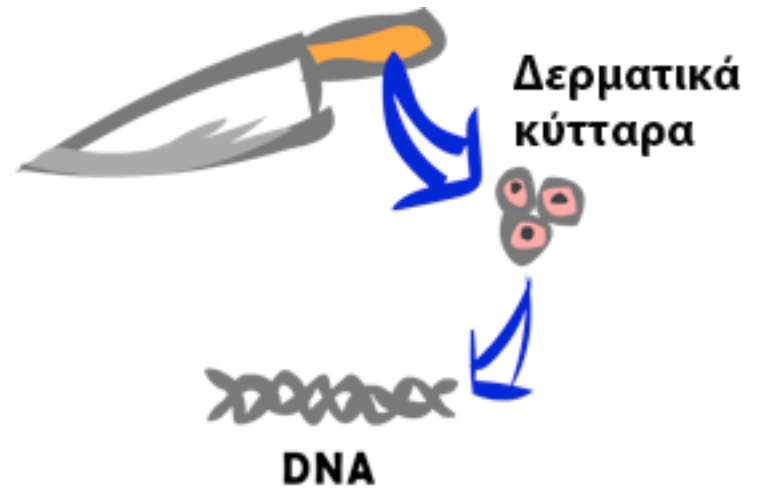

Κύτταρα δέρματος που βρέθηκαν στη λαβή του μαχαιριού



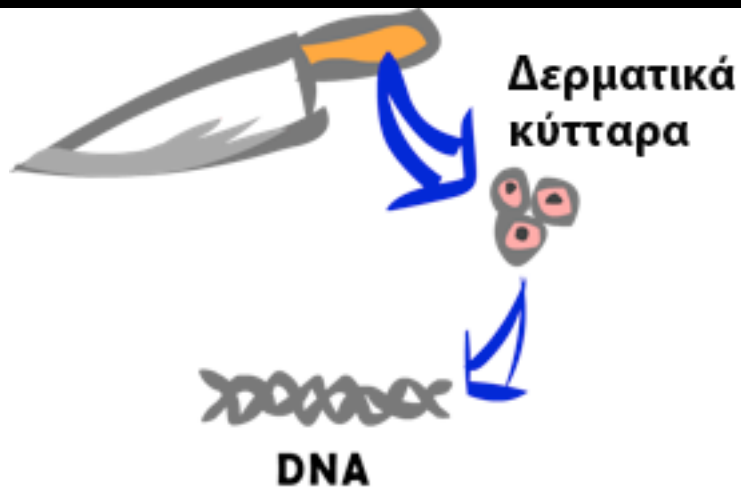

Κύτταρα δέρματος που βρέθηκαν στο μπουφάν του θύματος



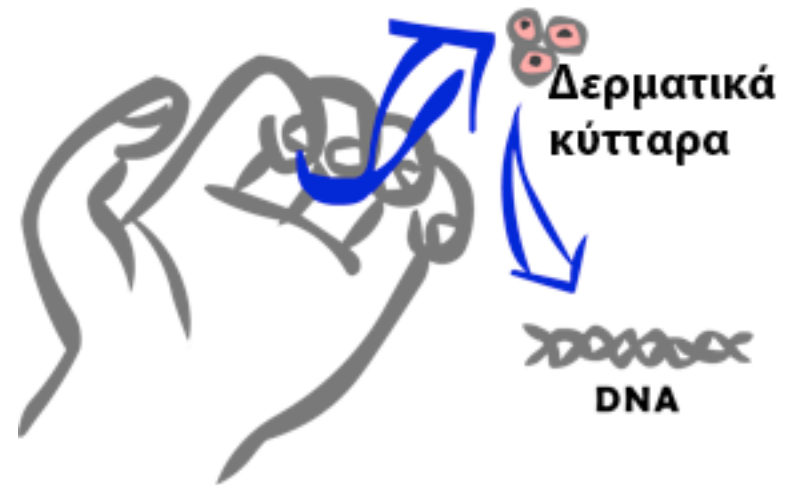

Κύτταρα δέρματος που βρέθηκαν κάτω από τα νύχια του θύματος



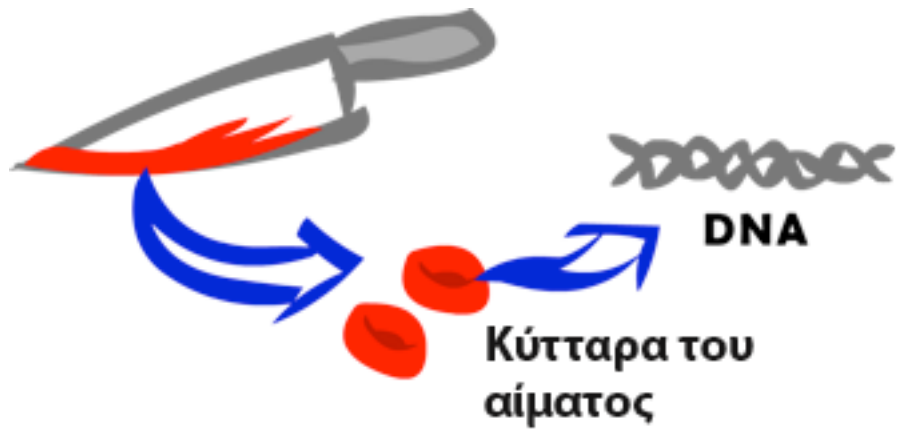

Αίμα που βρέθηκε στη λεπίδα του μαχαιριού